



Yunguyo, 18 de junio del 2025.

OFICIO. N° 018- 2025 - UGEL-Y-AGP- P.C – PRONOEI.

SEÑOR : MG Luis Marino CALCINA TITO
DIRECTOR DE LA UGEL YUNGUYO

- ESPECIALISTA EN RECURSOS HUMANOS.

ASUNTO : SOLICITO JUSTIFICACION DE INASISTENCIA

Por medio del presente documento me dirijo a su digna Autoridad con la finalidad de saludarlo y al mismo tiempo solicitar JUSTIFICACION de inasistencia a mi centro de trabajo como Profesora Coordinadora, esto por el día martes 17 de Junio del presente año, adjunto las evidencias de atención en el Hospital III de Essalud Puno, RX de pecho y atención en el servicio de CIRUJIA, para los resultados del Medico tratante. Acompaño las evidencias correspondientes, esperando ser atendida en dicho pedido por ser justo y legal.

Aprovecho la oportunidad para reiterarle las consideraciones más distinguidas de mi estima personal.

Atentamente.



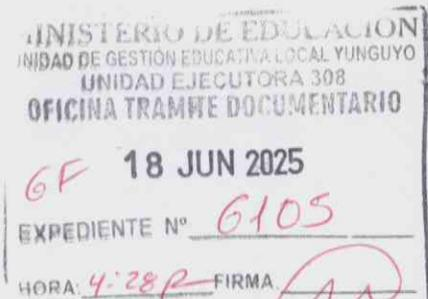

SOLICITUD DE EXAMEN AUXILIAR

Nro. de Solicitud 331970 Tipo Examen IMG Fecha 30/05/2025 Hora 10:21

17 JUNIO 2025

Nombre y Apellidos Paciente	MIRANDA FLORES RUTH LIDIA	Nro de Historia Clínica	152313
Documento de Identidad	D.N.I. 01287485	Autogenerado	6508140MAFRR008
Tipo de Seguro	OBLIGATORIO	Sexo	FEMENINO
Plan de Salud		Edad	59
Acto Medico	2630835	Fecha de Atención	30/05/2025
Area Hospitalaria	CONSULTA EXTERNA	Servicio Hospitalario	CARDIOLOGIA
Profesional Medico	ARRAYAN CARPIO TOMAS FRANK Colegiatura: 29990	Actividad Especifica	CONSULTA MEDICA

3:45 PM

Lic. Paola M. Pacoricona Palomino
OPERADORA DE MODULOS

DOMICILIO Y DATOS DE CONTACTO DEL PACIENTE

Departamento	Provincia	Distrito
Dirección		
Referencia		
Celular	950304517TELEFONICA	Teléfono Fijo
		E-Mail

Area Examen Auxiliar

RADIOLOGIA DIAGNOSTICA
71010 RX DE TORAX; VISTA UNICA, INCIDENCIA POSTERO-ANTERIOR

Obs. :

29318358 30/05/2025 10:21:24

Dr. TOMAS ARRAYAN CARPIO
MEDICO CARDIOLOGO
C.M.P. 29990 R.N.E. 15764
HOSPITAL BASE III PUNO
ESSALUD



EsSalud

MAS SALUD PARA MAS PERUANOS

CONSTANCIA DE ATENCIÓN

El asegurado (a): Miranda Floros Ruth

Seguro N°: —

Atendido en el Consultorio de: Rayos X

por el Dr. (a): Lic. Ken G. Peralta Navarro

el día: 17-06-2025

se expide la presente CONSTANCIA DE ATENCION a solicitud del asegurado para los fines que estime por conveniente.

FIRMA Y SELLO

Lic. Peralta Navarro Ken G.
Tecnólogo Médico en Radiología
C.T.M.P. 10620
EsSalud

CONSTANCIA DE ATENCION

El asegurado (a): Alonso Juan Ruiz

Seguro N°: 140808

Atención en el consultorio de: Cuzco

Por el Dr. (a): Dr. Rigoberto Cujimbo Luque

El día: 17-6-75

Se expide la presente CONSTANCIA DE ATENCIÓN a la solicitud del asegurado para los fines que estime por conveniente


DR. RIGOBERTO CUJIMBO LUQUE
CIRUGIA GENERAL Y LAPAROSCOPICA
CMP 33292 HNE 031071

FIRMA Y SELLO

Codigo 76700 ECOGRAFIA ABDOMINAL, RASTREO B Y/O EN TIEMPO REAL CON DOCUMENTACION DE LA IMAGEN; COMPLETA.

Indicaciones ECOGRAFIA PELVICA ABDOMINAL.

INF: **ECOGRAFIA ABDOMINAL**
=====

FECHA RESULTADO: 05/05/2025

HIGADO: MIDE, LHD: 157MM. BORDES REGULARES, ÁNGULOS AGUDOS, PARÉNQUIMA HOMOGÉNEO CON LEVE INCREMENTO DE SU ECOGENICIDAD. NO LESIONES SÓLIDAS NI QUIÍSTICAS NO SE EVIDENCIAN DILATACIÓN DE VÍAS BILIARES INTRAHEPÁTICAS. VENA PORTA : DE 9MM. COLEDOCO : DE 4MM.

VESICULA BILIAR: MIDE 50X29MM, DE PAREDES DELGADAS DE HASTA 3MM, CON PRESENCIA DE MÚLTIPLES IMÁGENES DE LITIASICAS EN SU INTERIOR MENORES DE 14MM DE DIÁMETRO.

PANCREAS: MIDE: A NIVEL DE CABEZA 14MM; A NIVEL DE CUERPO 9MM; A NIVEL DE COLA 12MM. PARÉNQUIMA HOMOGÉNEO, CON LEVE INCREMENTO DE SU ECOGENICIDAD. NO COLECCIONES INTRA NI PERIPANCREÁTICAS.

Resultados

BAZO: DE 83X40 MM. MORFOLOGÍA CONSERVADA, PARÉNQUIMA HOMOGÉNEO.

CAVIDAD ABDOMINAL: NO LIQUIDO LIBRE.

IMPRESIÓN DIAGNOSTICA
=====

- + LITIASIS VESICULAR.
- + ESTEATOSIS HEPATOPANCREATICA GRADO I / III.

ATTE:

=====
DR. GOMEZ CHOQUE GONZALO DAVID
MÉDICO RADIÓLOGO
CMP: 76381 & RNE 46188


DR. RIGOBERTO J. TIMBO LUQUE
CIRUGIA GENERAL Y LAPAROSCOPICA
CMP 38298 RNE 01071
CEL. 999999999

Resultados de Imagenologia

Solicitud

Número: 326804 Fecha: 05/05/2025 Acto Médico: 2511301

Profesional

Colegiatura: 21530 Nombre: TUDELA TORRES FATIMA FIORELLA
Procedencia H.III PUNO CONSULTA EXTERNA OBSTETRA

Paciente

Documento: D.N.I. 01287485 Nombre: MIRANDA FLORES RUTH LIDIA
Sexo: F Edad: 59 Tipo Seguro: OBLIGATORIO H/C: 152313 Autogenerado: 6508140MAI

Patol.Clin/Tecn.: C.E./PAS001456530 GOMEZ CHOQUE GONZALO DAVID

Examen: 76999 Fecha Resultado: 05/05

PROCEDIMIENTO ULTRASONICO QUE NO APARECE EN LA LISTA. RADIOTERAPIA ONCOLOGICA. LAS LISTAS PARA LA RADIOTERAPIA ONCOLOGICA PERMITEN QUE LA TELETERAPIA Y BRAQUITERAPIA INCLUYAN UNA CONSULTA PROFESIONAL INICIAL, LA PLANIFICACION DEL TRATAMIENTO CLINICO, SIMULACION.

Tipo Resultado: PATOLOGICO

Informe: ECOGRAFIA DE PARTES BLANDAS

SE REALIZA ESTUDIO ECOGRÁFICO DE REGIÓN INGUINAL IZQUIERDA, OBSERVÁNDOSE:

+ EN REGIÓN INGUINAL IZQUIERDA SE APRECIA SOLUCIÓN DE CONTINUIDAD CON UN ANILLO HERNIARIO DE 21X18MM, SACO HERNIARIO MIDE 21X8X18MM CON UN VOLUMEN APROXIMADO DE 2CC, CON PROTRUSIÓN DE LA GR MESENTÉRICA TRAS LAS MANIOBRAS DE VALSALVA QUE SE REDUCE EN REPOSO.

IMPRESIÓN DIAGNOSTICA:

+ HERNIA INGUINAL IZQUIERDA REDUCTIBLE.

DR. RIGOBERTO CUCUMBO LUQUE
CIRUGIA GENERAL Y LAPAROSCOPICA
C.M.P. 3427 PNE 01071
71 00000000000000000000000000000000